

鼻部整形的简单分类：

鼻头缩小

圆大低平的鼻尖和鼻头，给人印象不够干练。这种现象是鼻头部位软骨的过度发育或非正常配置所造成的。需要游离部分软骨或通过组织的重新分配使鼻尖和鼻头变得窄小干练。







鸚鵡嘴畸形矫正：

从侧面看鼻背部高起，鼻尖下垂的鼻形为鹰勾鼻。可以通过截除驼峰，切除或游离过长的软骨来进行矫正。









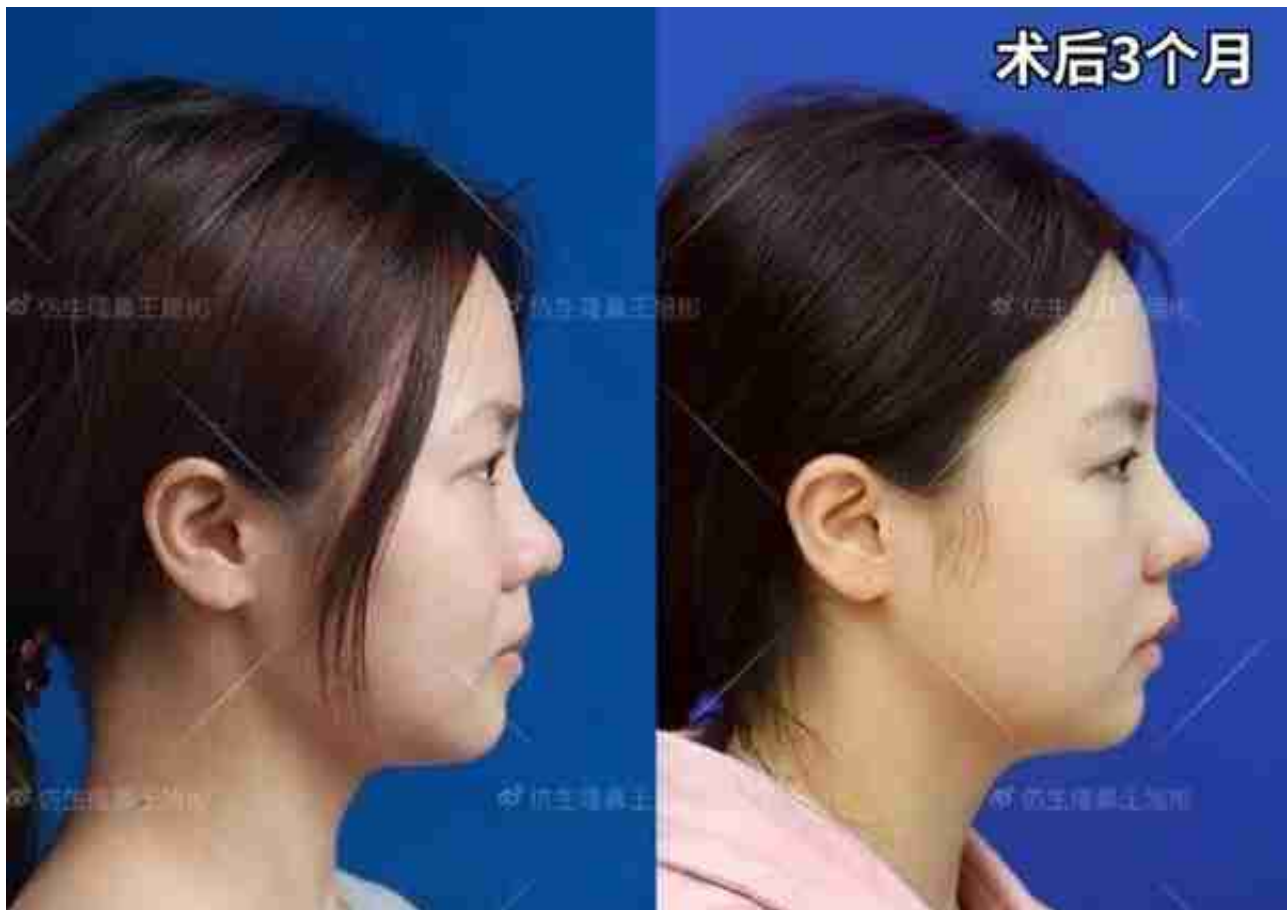

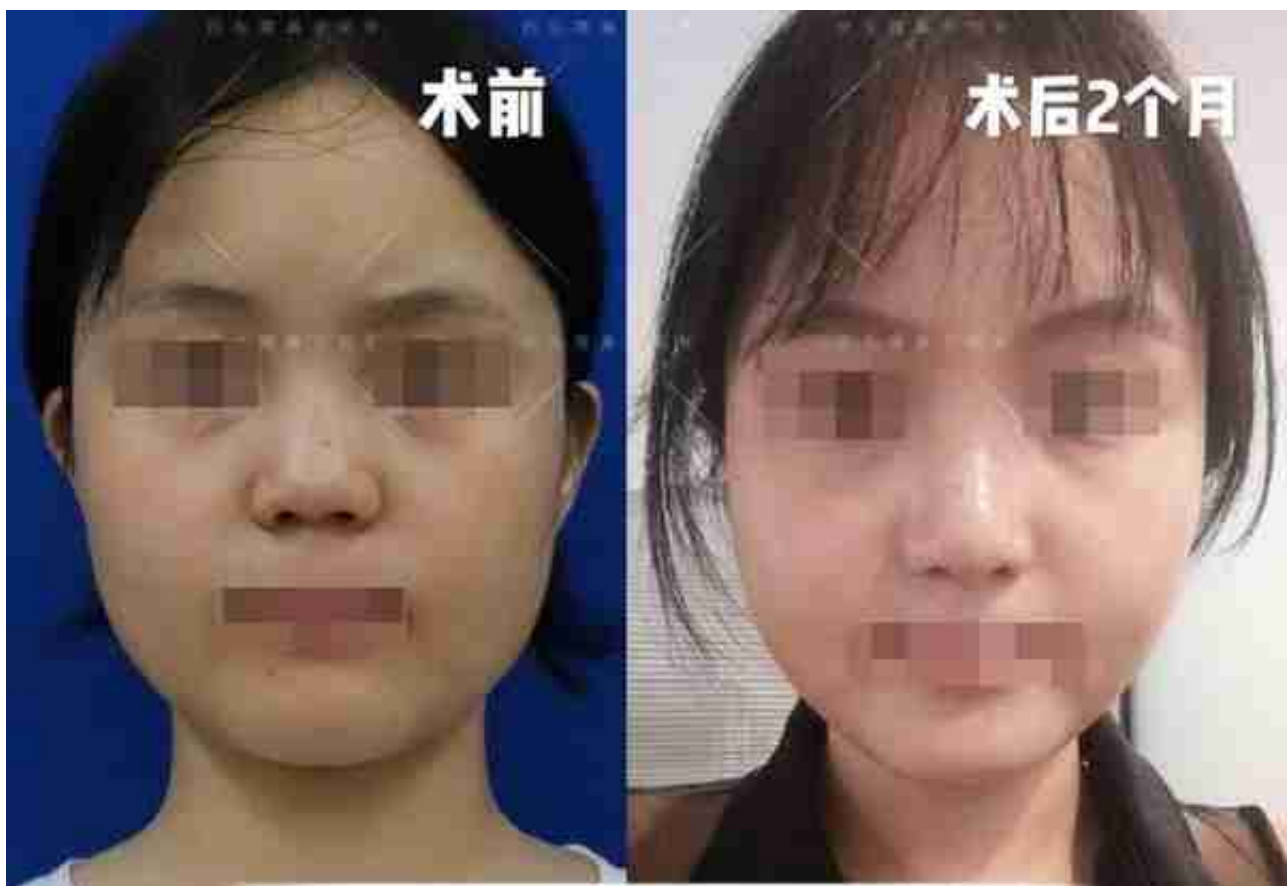

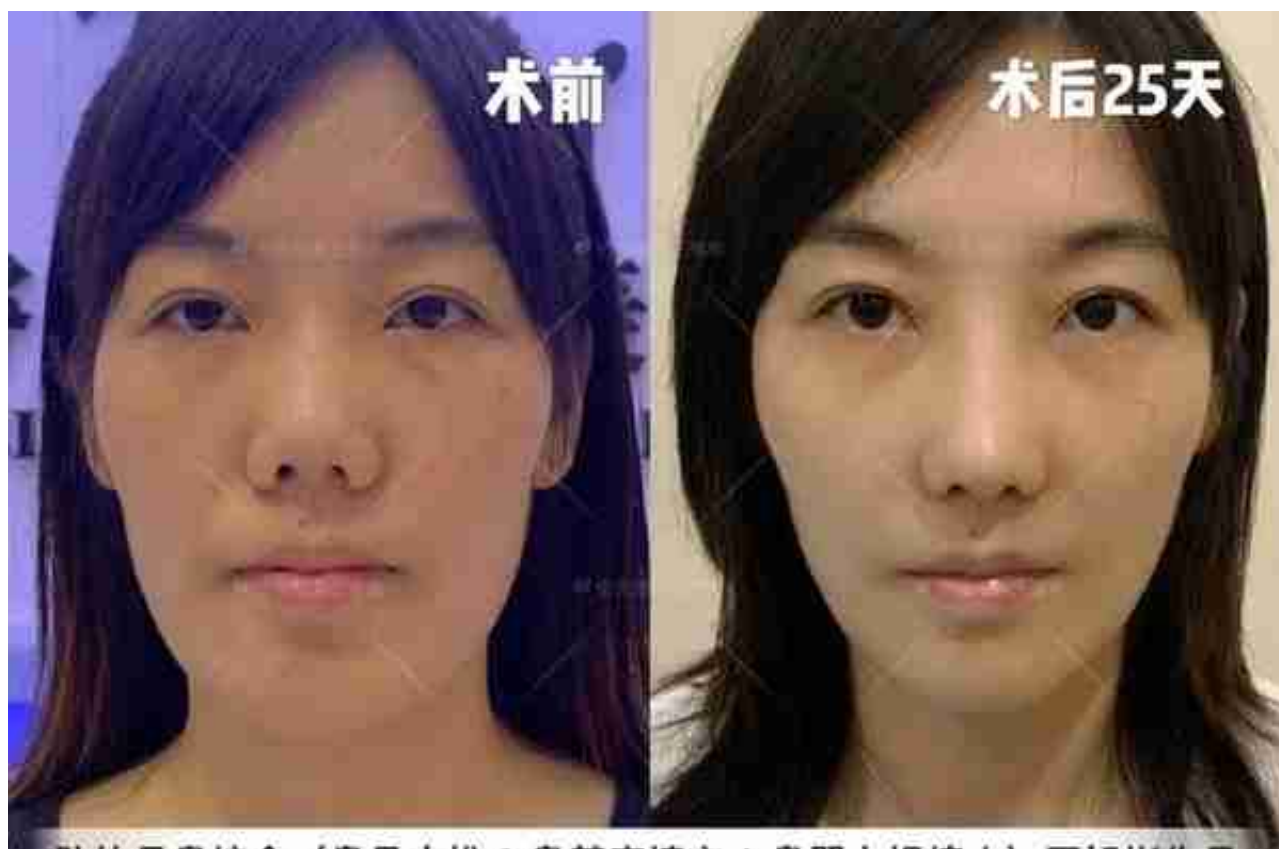

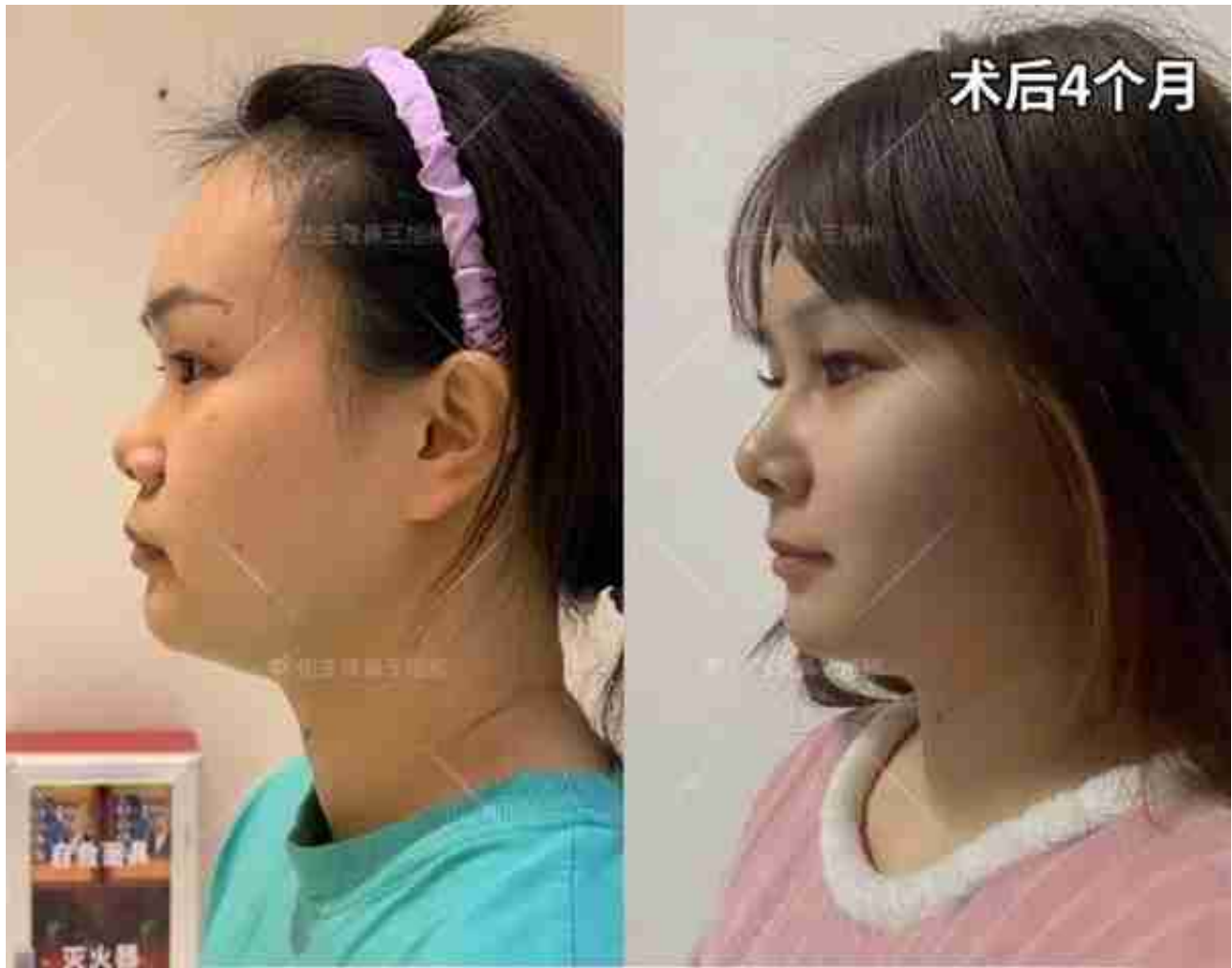

宽鼻骨内推：

鼻梁基底部也就是鼻骨宽，鼻骨与脸部的分界不清，糊成一片，也因而鼻骨宽不仅影响面部立体感，还容易显脸大。鼻骨内推就是沿着鼻骨两侧纵向部分切除鼻骨，使鼻骨变窄的手术。





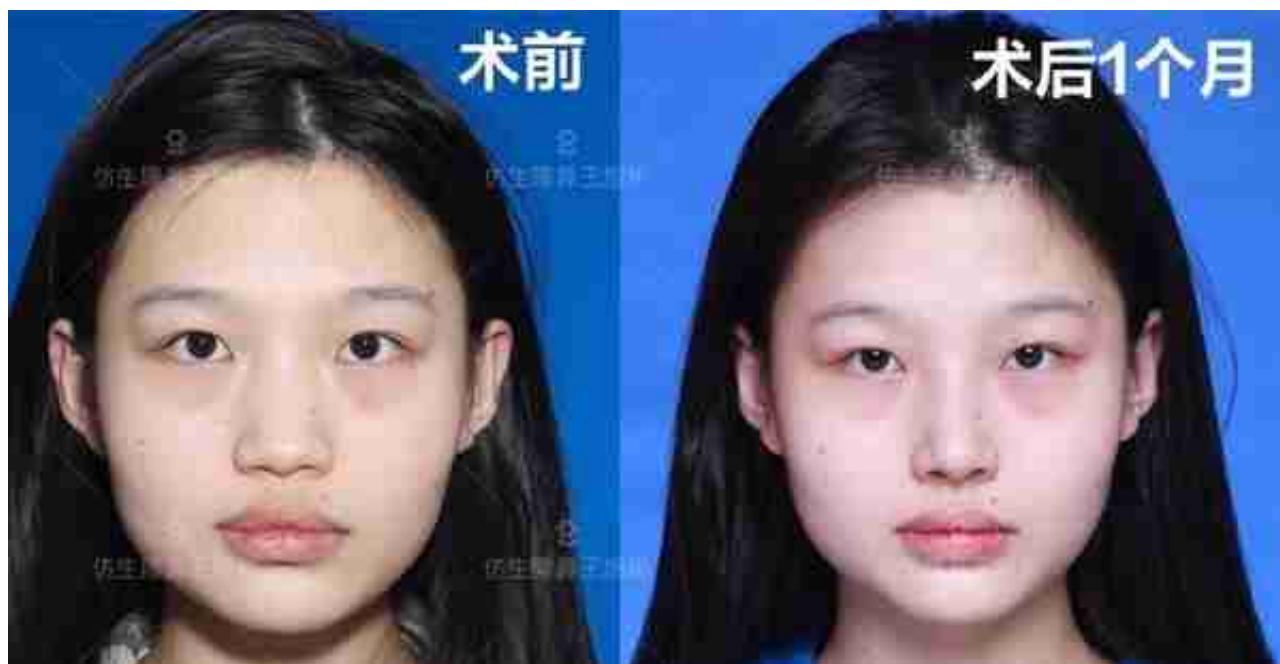

鼻翼缩小

主要是针对鼻翼肥大、宽鼻等这些鼻部的缺陷进行改善的手术，鼻翼时大多是因为鼻翼皮肤多余，应切除鼻翼下边皮肤后缝合切口缩小鼻翼。切口留在鼻翼和颊的界

线上端。









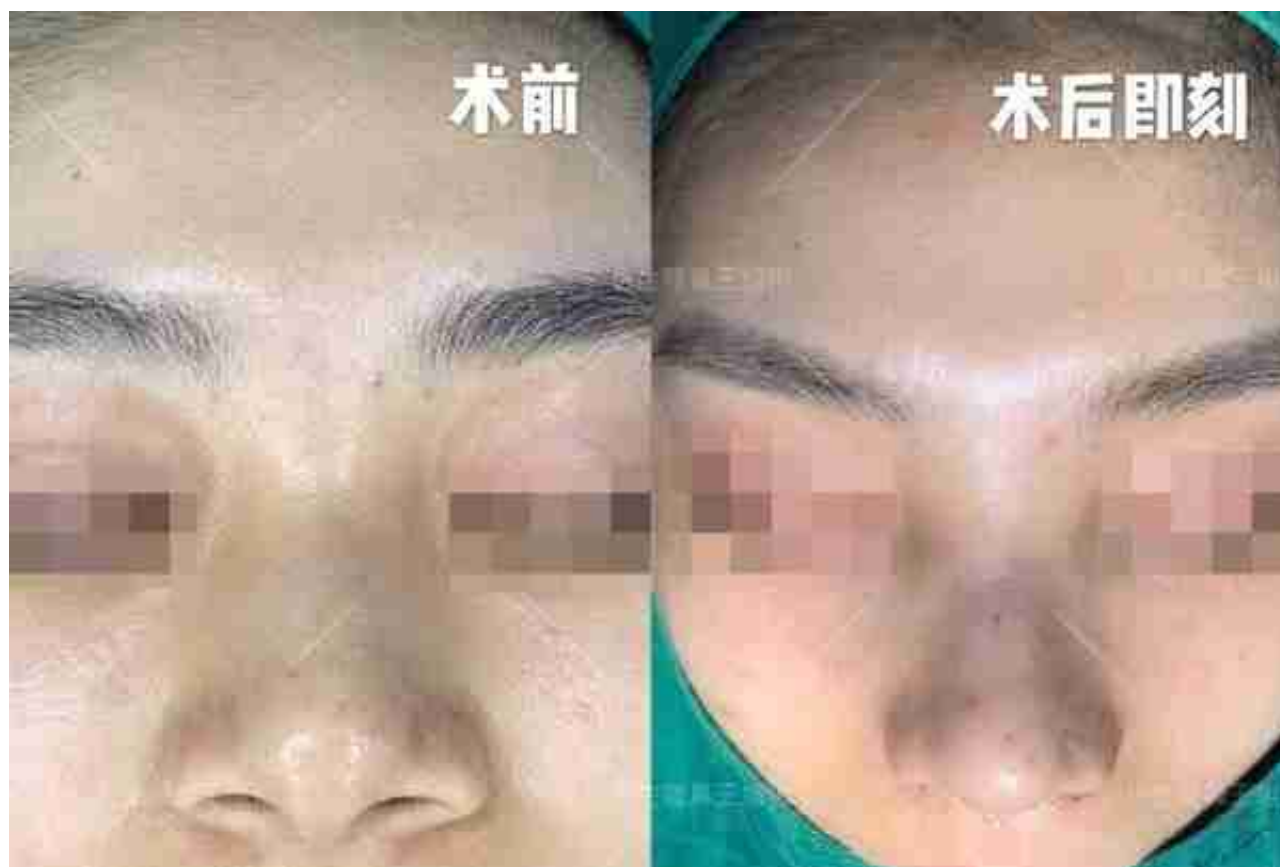

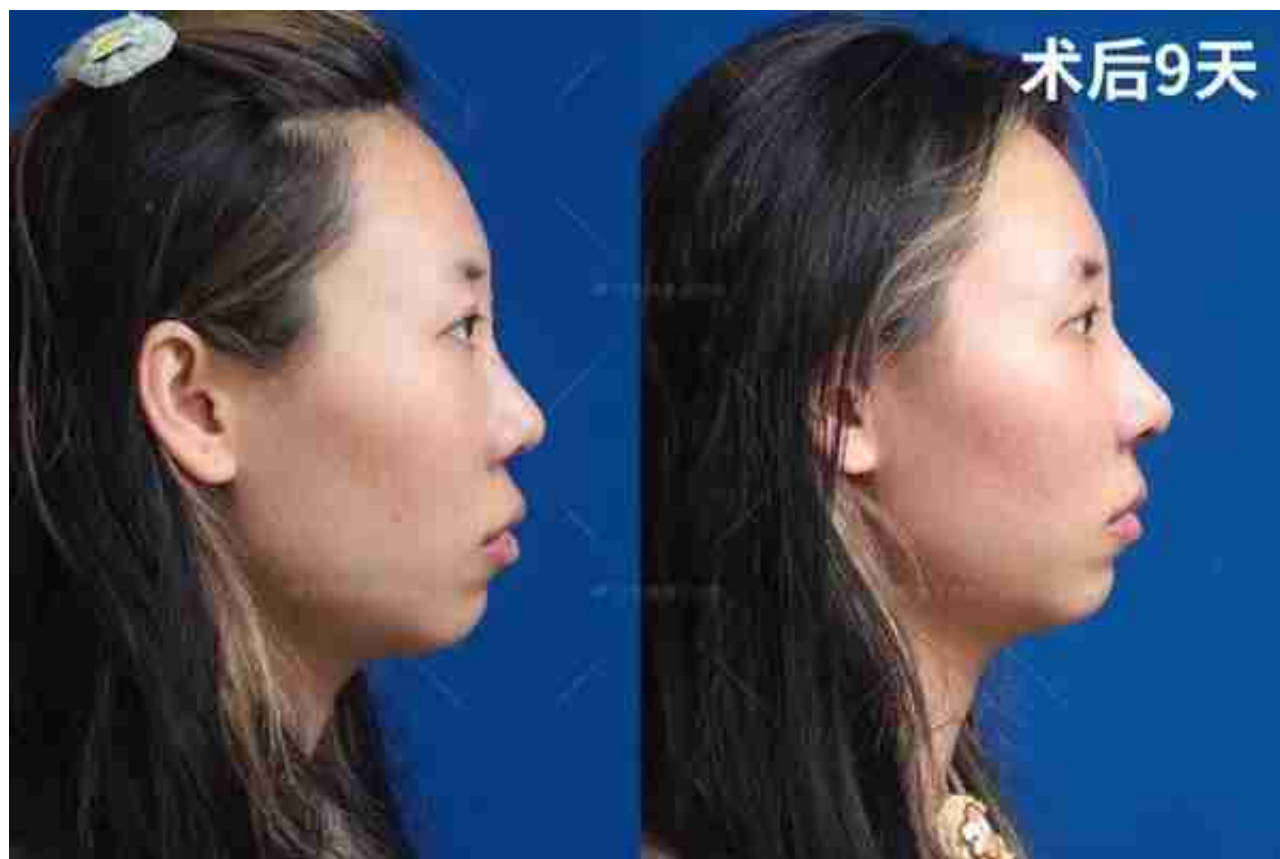

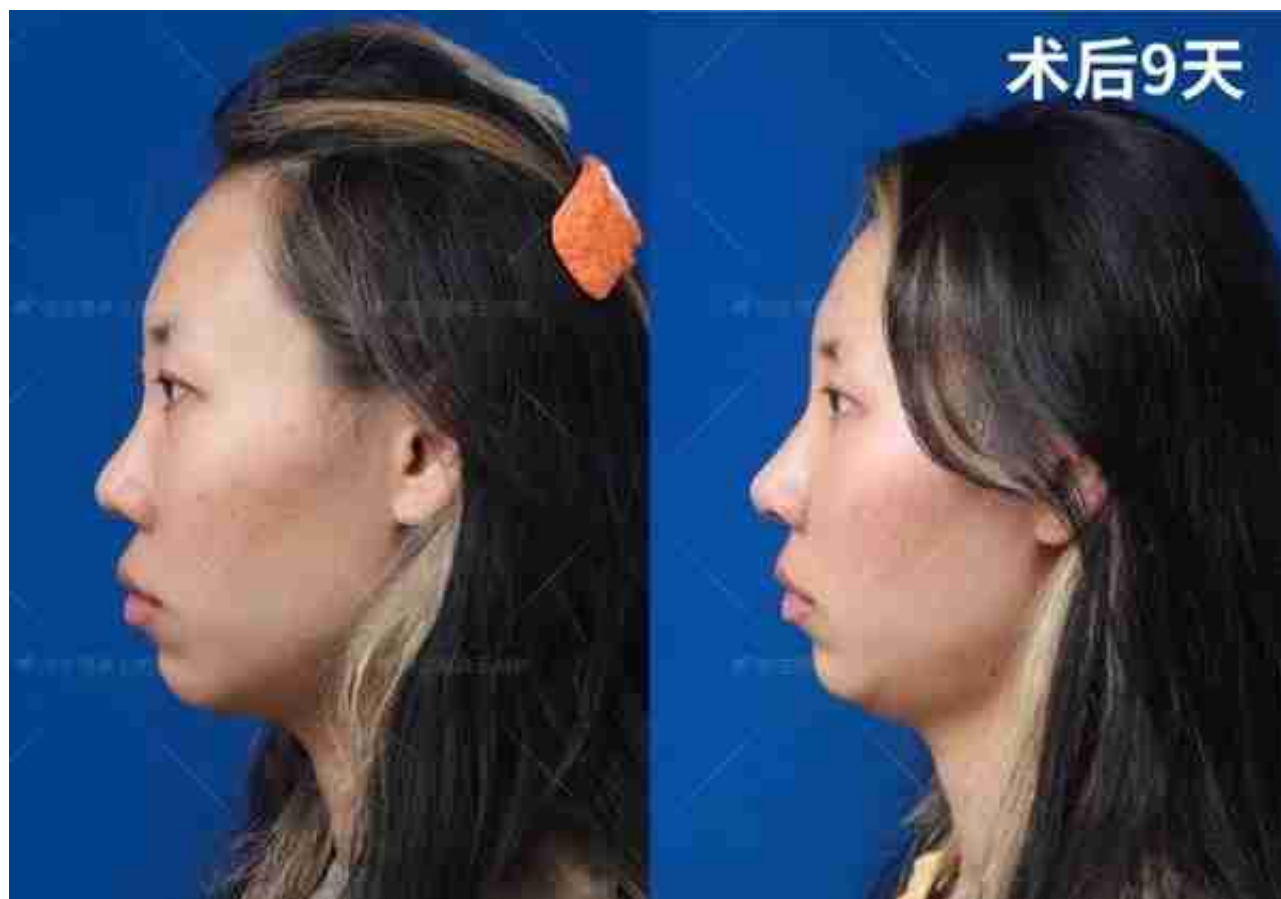

鼻翼缘退缩矫正

鼻翼缘可以简单理解为鼻孔边缘（不是鼻翼边缘）。一般有以下情况的人需要做鼻翼缘退缩矫正：

- 1：短鼻，天生露鼻孔比较明显；
- 2：鼻头延长后，两侧鼻翼缘可能因为皮肤或者黏膜不足，软骨不够力，需要额外补充。
- 3：塌鼻抬高过程中，由于皮肤贡献给「高度」后，在「长度」上必然有缺失。所以，塌鼻抬高后，鼻子会变短！自然也有露鼻孔的可能。介意的话也要做鼻翼缘退缩矫正。













